

CLINICA VETERINARIA S.SILVESTRO  
Montecchi0 201/e  
52043 Castiglion Fiorentino  
AREZZO

Castiglion Fiorentino li 8 giugno 2010

Animale: Chicco meticcio di piccola taglia

Proprietario: associazione "La Voce del Cane" Viterbo

Il paziente sopraidentificato allo stato attuale presenta, in esito a precedenti traumi ed interventi chirurgici subiti, la totale assenza dell'intera epifisi prossimale dell'ulna. Risulta quindi non più presente l'intera porzione ulnare dell'articolazione del gomito (Fig 1).



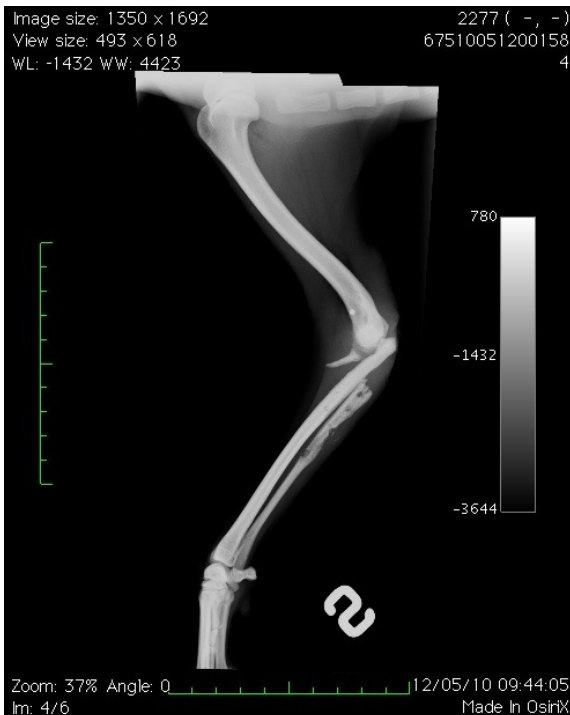

Fig.1

La lesione si presenta inoltre preda di fenomeni infettivi - reattivi cronici con fistolizzazione esterna. La attuale condizione clinica dell'articolazione richiede, come unico trattamento possibile in alternativa all'amputazione dell'arto, un intervento di artrodesi (\*) dei segmenti ossei residui. Il soggetto presenta inoltre altre lesioni localizzate alle articolazioni coxo-femorali.

In fede Dr. Francesco Gallorini

(\*)**Artrodesi:** fusione dei segmenti ossei che compongono un'articolazione

Dr. Francesco Gallorini  
Num.ord 156  
Email: fgallorini@vetsansilvestro.com